

DEPISTAGE RADIOGRAPHIQUE DE LA DYSPLASIE COXO-FEMORALE

NOM : SLYAN COCO CHANEL

RACE : BERGER DE BEAUCE

N° identification : 985141000521162

SEXE : Femelle Date de naissance : 22/04/2010 N° L.O.F. :

Vétérinaire : Dr. ARTHOFER (ASCHACH – D) Date de prise du cliché : 02/01/2012

n° Ordre : Attestation certifiant la conformité de l'identification : OUI

Identification dans l'émulsion : OUI	Identification complète du cliché : OUI
Radiographie latéralisée : OUI	Parallélisme entre fémurs : OUI
Extension et symétrie du bassin : OUI	Parallélisme fémurs – rachis : OUI
Rotules visibles : OUI	Rotules en position médiane : OUI

Etat du chien lors de la prise du cliché : Anesthésie générale

LECTURE DU CLICHE

RAPPORTS ARTICULAIRES D G

Bonne congruence	X	X
Congruence imparfaite		
Pincement de l'interligne		
Sub-luxation		
Luxation		

ACETABULUM

Normal.....	X	X
Insuffisance de profondeur		
Evasé		
Aplati		
Comblé		
Rebord acétabulaire crânial enserrant		
Rebord acétabulaire crânial non enserrant	X	X
Rebord acétabulaire crânial ouvert		

Ostéophytose du rebord acétabulaire crânial
Ostéophytose du rebord acétabulaire caudal

TETE ET COL FEMORAUX D G

Forme et volume normaux	X	X
Microcéphalie		
Tête irrégulière		
Tête triangulaire ou aplatie		

Ostéophytose céphalique

ostéophytose du col fémoral

MESURE DE L'ANGLE DE NORBERG-OLSSON

Angle supérieur ou égal à 105°	X	X
Angle compris entre 100° et 105°		
Angle inférieur à 100°		
Angle inférieur à 90°		

OBSERVATIONS

**AUCUN SIGNE DE DYSPLASIE
COXO-FEMORALE A DROITE
ET A GAUCHE**

RESULTAT DE L'EXAMEN

	D	G
A = Aucun signe de dysplasie coxo-fémorale	X	X
B = Etat sensiblement normal		
C = Dysplasie coxo-fémorale légère		
D = Dysplasie coxo-fémorale moyenne		
E = Dysplasie coxo-fémorale sévère		

Cotation correspondant à la plus mauvaise hanche

A



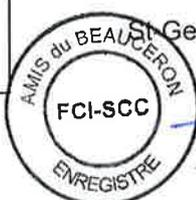

St Genis-Laval, le 6 février 2012

Professeur Didier FAU
Docteur-Vétérinaire - n° Ordre : 13059